

(上接第 3610 页)

显好转。出院后在门诊行双颈及纵隔放疗。于 2015 年 1 月 18 日复查骨髓示:大致正常骨髓象。复查 CT 示两侧颈部小淋巴结,较前略减小,纵隔右旁增厚软组织影,较前稍减小,左颈包块明显缩小。

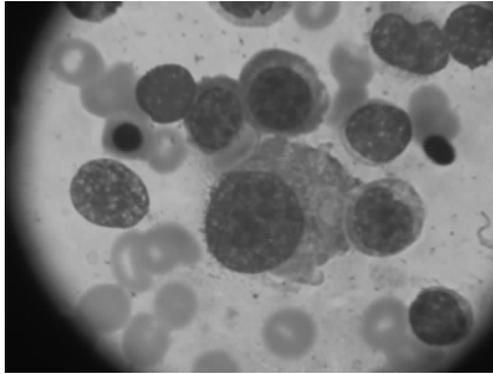

图 1 骨髓穿刺涂片瑞氏-吉姆萨染色(×1 000)

